

Mujer de 60 años de edad que presenta un cuadro de seis meses de evolución caracterizado por: Depresión, alteración de la memoria, fatiga, mayor sensibilidad al frío, estreñimiento, piel seca, aumento de peso, ronquera, debilidad muscular, dolor con la palpación y rigidez muscular, rigidez en las articulaciones, debilitamiento del cabello. G 2 , P 2, FUR Hace 15 años. En una evaluación de laboratorio hace un mes le detectaron hipercolesterolemia con glicemia normal. FC 60 X min. TA 100/60.



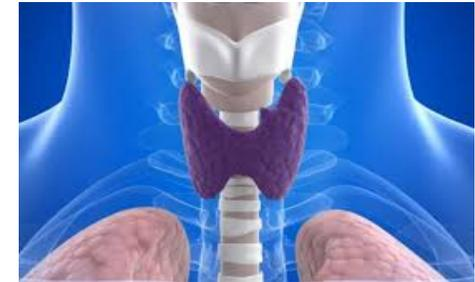

ETIOLOGIA	% RESPUESTAS
METABOLICA	73%
AUTOINMUNE	64%
PSICOGENA	3%

DXS	% RESPUESTAS
HIPOTIROIDISMO PRIMARIO	97%
TIROIDITIS DE HASHIMOTO	36%
FIBROMIALGIA	3%

GABINETES	% RESPUESTAS
USG	91%
GAMAGRAMA	55%
TAC CUELLO	36%
RMN CUELLO	18%
TELE TORAX	9%

LABORATORIO CLINICO	% RESPUESTAS
PERFIL TIROIDEO: TSH, T4, FT4, TT3, FT3.	91%
AC ANTITIROIDEOS: microsomales, peroxidasa y tiroglobulina	73%
BH VSG	45%
PERFIL LIPIDOS	27%
QS 24	27%
BX TIROIDES AGUJA FINA	9%

CLINICA	RESPUESTAS
TRATAMIENTO	LEVOTIROXINA
PRONOSTICO	FAVORABLE

## HIPOTIROIDISMO PRIMARIO DEL ADULTO

